

Regd. No. 0266/2017

M: 9411948783, 9136513387



YOUTH HELPING TRUST
POWER OF NEW GENERATION

YOU **H** **I** **N** **G** **T** **R** **U** **S** **T**

E-mail:

contact@youthhelpingtrust.org





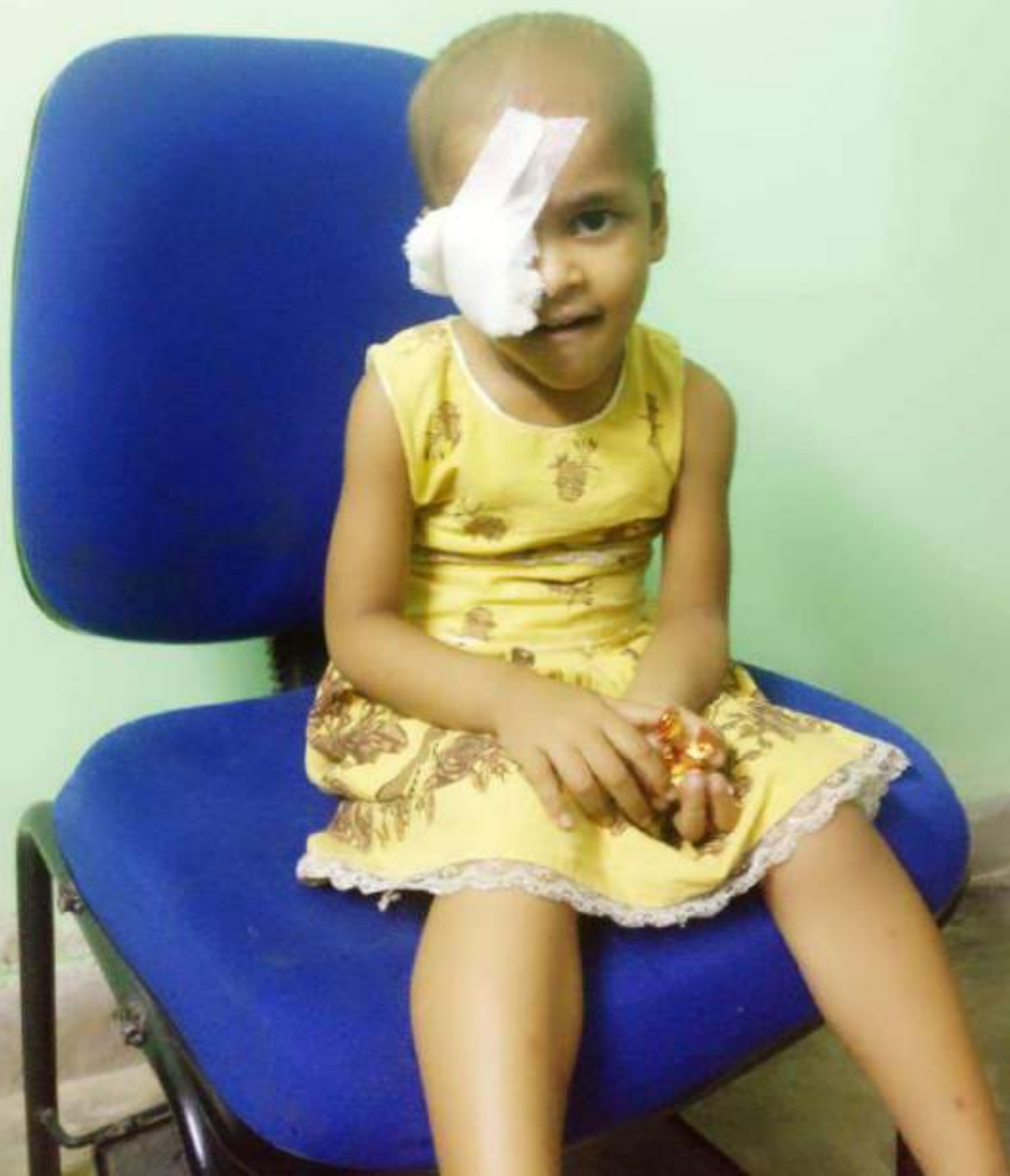

मेरे,

Youth Helping Trust org.

विषय:- मेरी बेटी के इलाज हेतु प्रार्थना पत्र

श्रीमान,

मोहम्मद मेरा नाम राम भवन है और मेरी बेटी का नाम
संघमा है और उसकी उम्र 3 साल 4 महीना है। और मेरी बेटी का
आंखों का कैंसर है। और डॉक्टर ने कुल खर्च 18000 (एक लाख
अस्सी हजार है) और मैं एक मजदूर हूँ और मेरी आर्थिक स्थिति ठीक
ने होने के कारण मैं अपनी बेटी का इलाज करने में समर्थ नहीं हूँ।
इसीलिए मैं आप से अनुरोध है कि आपकी संस्था मेरी बेटी के लिए
आर्थिक रूप से सहायता करे ताकि मेरी बच्ची अपनी अछे दिवसी जी
सके। मैं आपका सदा आभारी रहूँगा।

राम भवन

Dr. Rajendra Prasad Centre For Ophthalmic Sciences
ALL INDIA INSTITUTE OF MEDICAL SCIENCES (AIIMS), New Delhi,
Discharge Report
PROVISIONAL DISCHARGE CERTIFICATE

UPID : 103402948
Name: Mr. SANDHYA SANDHYA
Age / Sex: 7 years 8 months 8 days / Female
Ward Name: 18
Address: H.NO-164, SANKET DIST. FAIZABAD, UTTAR PRADESH, PIN-224204, INDIA.
Mobile No.: 9517004732
Date of Admission: 27/07/2018 11:58:55 AM
Date of Discharge: 31/07/2018 11:13:00 AM
Cr No: R-027122-18
Department: R. P. Centre (Eye Centre)
Unit: Unit-V
Bed No.: 13E
Drug Allergy, if any :- []

Diagnosis

ICD: RYE GROUP E RETINOBLASTOMA STAGE IIIA WITH OPTIC NERVE EXTENSION/ROST ANGIOSTOMA
Clinical Description: Malignant neoplasm of eye and adnexa

USG B { RE : VH/VE ⊕, few spikes of calcification in VE. No mass in USG.
LE - Anechoic.

Investigation

Systemic: NO SYSTEMIC DISEASE

Ocular

R/E DOES NOT FOLLOW LIGHT
L/E FOLLOWS OBJECT, ATLEAST 8/10

Treatment/Operative Procedures

Surgeon: DR. NIKHIL
Date: 30/07/2018

Surgery

R/E ENUCLEATION done + GA.
- LE EVA done : WNLH.

Condition at Discharge

Vision

Anterior Seg.

Enucleated eye
- Ectropion not
- conjunctiva - in situ.

IOF

Posterior Seg.

FR: 0.5/1 CDR
O/R healthy
FR +
Ave 2:3

Advice During Discharge

Oral

Follow up

3rd week

5th week

7th week

9th week

11th week

13th week

15th week

17th week

19th week

21st week

23rd week

25th week

27th week

29th week

31st week

33rd week

35th week

37th week

39th week

41st week

43rd week

45th week

47th week

49th week

51st week

53rd week

55th week

57th week

59th week

61st week

63rd week

65th week

Topical

1-0 MOMETHIC QID
2-0 REFRESH TERS QID

RE

6

Prepared by: Dr. Vishal RPL

Signature Of Senior Resident

Date & Time

Enucleation technique: Myoconjunctival
Implant: Type - Picon Implant
Size: 20mm
ON cut: 18mm. Extraop ON leaked (20)

RB Summary

- 3 yrs old female patient's parent presented with c/o white reflex noticed in RA at abt 3 yrs of age. It was also squint. not c/o redness or tearing.

presented in RL cliche in Jan 18.

Aged $\approx$ RE RB (in USG)

- MRI M 31/1/18 : s/o RB filling right ocular globe. No overt extracocular extension.
- MRI M 7/3/18 : RB filling Rt globe, No extracocular extn.
- MRI M 31/3/18 : s/o Rt RB E ON extn, optic chiasma normal.

- Chemotherapy : started in April 2018.

4 cycles given (last 7/7/18)

- MRI M 22/4/18 :- Rt RB $\approx$ ON extension.

- No significant interval change in compared to prev MRI.

- No EVA

- Birth Hist : - FTAID

- uneventful antenat.

- cried after birth, No NICU stay.

Intraop
ON
colled (W)

DR. RAJENDRA PRASAD CENTRE FOR OPHTHALMIC SCIENCES	
UHID: 103487946	Date: 27/07/2018 11:58:55 AM
CR No.: R-027122-18	Ward Name: 1B Bed No: 138
Name: MR. SANDHYA SANDHYA	Unit In-charge: Dr. Pradeep Sharma
Age: 37 Y 6 M 2 D F	Unit: V
Dr. RAJENDRA PRASAD	ACCOUNTS: R.R. 21-29308201819140
Address: HNO-154, BAKHT DIST. SAIZABAD, DADRA UTAR PRADESH	

विज्ञान केन्द्र
for Ophthalmic Sciences
नई दिल्ली-110029
ences, New Delhi-110029
LTATION RECORD

Name	Age	Sex	वैवाहिक स्थिति	के.पं.सं.
सेवा	वाई	बिस्तर	Marital Status	C.R. No.
Service	Ward	Bed 138	व्यवसाय	धर्म
			Occupation	Religion
				स्थिति
				Status

Referred by Dr. SR Ophthalmology to Dr. SR Pediatrics
Requesting Doctor Consultant & Specialty

Findings :

Date :

Respected Sir/ma'am.

This is a 3 1/2 y old female child is RE going E Retinoblastoma to be operated for RE enucleation.

Diagnosis or Impression : The child c/o

c/o cold and runny nose x 1 day

Kindly evaluate the pt. and give clearance for surgery + GA

Recommendations:

HOU SR
vms for

Retinal
OK

Consultant's Signature

29/07/18

SR ADDU

Δ - Retinoblastoma (R)

- % cold c mild diarrhoea x 1 day

- no h/o cough
- no h/o fever
- no h/o vomiting, loose stool

Tint h/o - on chemotherapy from April 2018
↳ 4 cycles (last on 7/1/18)
Last on 2/2/18 - (2 PB CON extension)

o/e

Wt.
PR - 108/21
PR - 26/11
LFT - 2/11
WBC - 10.5
SPC - 53% RA

HRD paller to
no 2nd h/o / L5

PS - 8/1/18, no added

ALL - 5/1/18, no more

HA - soft, no growth

CR - no focal defect

(R) stage 4
c. 100%
of body

U&E

Plas

Pw.
EC - 124/121/8
Hb - 10.5
Ht - 41.80
Ave - 1790
Plt - 2.24 L

Doxp. citrine (5mg/5ml) 5ml $\times$ 3 days

2d Doxp. citrine (120mg/5ml) 6ml SOS.

3d 2/1 x 3 days

Handwritten signature
to RBC

101/10 ब. रो. वि. कार्ड
O.P.D. Card

डा० राजेन्द्र प्रसाद नेत्र विज्ञान केन्द्र,
अ० भा० आयु० सं०, नई दिल्ली - ११००२९
Dr. Rajendra Prasad Centre for Ophthalmic Sciences
A.I.I.M.S., New Delhi-110029

यु एच आई डी संख्या
UHID No.

दृष्टि



यह अंगुली प्रमाणित
के अंगुली से है

अनुभाग व दिन
Section and Day
मंगलावार व शुक्रवार
Tuesday & Friday

50%

V

कमरा नंबर
Cabin No.

आचार्य प्रदीप शर्मा का एकक
Prof. Pradeep Sharma's Unit

रोगी का नाम Name of the patient	पुत्र/पुत्री/पत्नी S/D/W	लिंग Sex	आयु Age	पता Address
Sandhya				

दिनांक DATE	निदान DIAGNOSIS
----------------	--------------------

उपचार Treatment

11/7/18

CDW NRC SR & hml-5

(P) Site of globe reduced

(R) Persistent rhinocent of optic Nerve

FIV in OPD

13/7/2018

CDW Dr Sameer Bakshi

4th cycle

Plan Enucleation

DOA

8/7/2018

22/7/18
8:30

Plan 27/7/2018

35B कृपया इस कार्ड को सुरक्षित रखें तथा अस्पताल में दिखाने के समय डॉक्टर के साथ लाएं।
Kindly keep this Card safely and bring it on your follow-up visits

१. धूम्रपान निषेध २. कड़ा कर्कट केवल कड़ेदान में ही डालें ३. धूम्रपान

Dr. Akshay
35B



डा. बी. आर. अम्बेडकर संस्थान रोटरी कैंसर अस्पताल
Dr. B.R. Ambedkar Institute Rotary Cancer Hospital
A.I.I.M.S. HOSPITAL

OPR-6

DR. B.R.A. IICLAIMS, NEW DELHI

IRCH No. 209985

Reg. Date-08/02/2018

Clinic: Ophthalmic Tumour Clinic

Clinic No. 841/2018

Deptt. MEDICAL ONCOLOGY
General



Name SANDHYA

UHD-103487946

D/O- RAMBHAWAN

Sex/Age F/3Y

Phone No. 9517604732

Room 3 (Shift Morning)

Address HNO-164, BANSKET DIST- FAZABAD, UTTAR PRADESH,

Pin-224204, INDIA

it Patient Department
G PROHIBITED IN HOSPITAL PREMISES

रजिस्ट्रार प्रकीर्ण सं/O.P.D. Regn. No.

लिंग Sex	वयु Age	जन्म तिथि/Date of Birth

निदान/Diagnosis

RB (R) eye stage III

दिनांक/Date

उपचार/Treatment

2/7/18

VEC # 4

Inj. Emeset 2mg + Inj. Dexa 2mg ivp

डा. बी. आर. अ. सं. सं. के. अ. दि. सं. उपचार
Dr. BRAIRCH DAY CARE

दाईं लिवर
Try Date 6/7/18

Inj. VCR 0.7mg ivp on D₁

Inj. Carboplatin 200mg + 5% Dx over 1hr

2nd Floor Room

Inj. Etoposide 150mg + 250ml 5% Dx over 90min

Day Care

Post chemo:

Tab. Lamictal- IR 15mg OD AC

Tab. Dexa 2mg BD PC

Syr. Emeset (4mg/5ml) 2.5ml BD AC

Syr. LOOZ 2tbl HS

TIT + CSF cytopath

MTX 12mg

Asa-C 30mg

Hydrocort 15mg

23/7/18 (15) doc

अंगदान जीवन का बहुमूल्य उपहार/ORGAN DONATION - A GIFT OF LIFE
O.R.B.O., AIIMS, 26588360, 26593444, www.orbo.org Helpline - 1060 (24 hrs service)

नगर/के. आर. के. अंगदान के लिए अंगदान की सुविधा उपलब्ध है./Dharamshala facility is available for outstation patients

MEDICAL ONCOLOGY, IRCH
LIST OF APPOINTMENT FOR DAY CARE

IRCH No

209985

UHID 103487946

Patient Name

Miss SANDHYA SANDHYA

Age 3 Yrs.

Sex

Diagnosis

Protocol

<u>S.No.</u>	<u>App. Date</u>	<u>Treatment Type</u>	
1	6/8/2018	Chemotherapy	None
2	27/8/2018	Chemotherapy	None
3	17/9/2018	Chemotherapy	None

डे केयर से संबंधित विज्ञा निर्देश :

- * डे केयर सुबह 8 AM से रात 9 PM तक खोला जाता है सभी अपॉइंटमेंट इसी समय के अनुसार की जाती हैं। डे केयर में सुबह 7 30 AM बजे से कार्ड लिए जायेंगे। ट्राय में आने वाले मरीज 11 AM बजे से पहले कार्ड ना जमा करें।
- * डे केयर के लिए आप के साथ इस अपॉइंटमेंट स्लिप को लाना अनिवार्य है।
- * सबसे पहले आपकी रिपोर्ट और उसका निरीक्षण डॉक्टर द्वारा किया जायेगा डॉक्टर द्वारा पुष्टि करने के बाद ही आपको भर्ती की पर्ची दी जाएगी। जिसे लेकर आप पहले काउंटर नंबर 13 पर 60 रूपए जमा करवाये उसकी रसीद लेकर काउंटर नंबर 1 से भर्ती का कागज ले और डे केयर में जमा करें।
- * आपके उपचार में सनव लगेगा इसलिए घैर्य से अपनी बारी का इंतजार करें। बारी से संबंधित कोई जानकारी की पूछताछ ना की जाए। उपचार के लिए अंदर बुलने का कंम कीमोथेरेपी के अंतराल दिवस कीमोथेरेपी के प्रकार आदि पर निर्भर करता है।
- * मरीजों को एक रिश्तेदार के साथ आना होगा अन्यथा कीमोथेरेपी रद्द कर दी जायगी।
- * डे केयर आने से पहले ओपीडी जाना और ओपीडी डॉक्टर से दवाइयां लिखवाना अनिवार्य है अन्यथा कीमोथेरेपी रद्द कर दी जायगी। सीवीसी, LFT, आप के साथ के साथ RFT रिपोर्ट (लाल व पीली पर्ची) जरूर साथ लाएं।
- * हल्का नास्ता खा कर आएँ और साथ में भोजन और पानी बीच में खाने पीने के लिए भी लाएं।
- * ज्यादा पानी (कम से कम 3.4 लीटर पानी पीने की सलाह दी जाती है।
- * डे केयर से डिस्चार्ज होने से पहले अपने अगले अपॉइंटमेंट की पुष्टि करें।
- * इलाज और दवाइयों के बारे में ओपीडी डॉक्टर से पूछें। शंका होने पर डे केयर डॉक्टर या नर्स से पुष्टि कर सकते हैं।
- * अपने इलाज व दवाइयों के बारे में ओपीडी कार्ड में लिखे निर्देशों का पालन करें।

ब. रो. वि. कार्ड
O.P.D. Card



यह अस्पताल भारत के
सबसे बड़े नेत्र चिकित्सकीय केंद्रों में से एक है

डा० राजेन्द्र प्रसाद नेत्र विज्ञान केंद्र,
अ० भा० आयु० सं०, नई दिल्ली - ११००२९
Dr. Rajendra Prasad Centre for Ophthalmic Sciences
A.I.I.M.S., New Delhi-110029

अनुभाग व दिन
Section and Day
मंगलवार व शुक्रवार
Tuesday & Friday

V

कमरा नंबर
Cabin No.

यु एच आई डी संख्या

आचार्य प्रदीप शर्मा का एकक
Prof. Pradeep Sharma's Unit

UHID No. 103487946

रोगी का नाम Name of the patient	पुत्र/पुत्री/पत्नी S/D/W	लिंग Sex	आयु Age	पता Address
Sandhya.				

दिनांक DATE	निदान DIAGNOSIS
	(R) G.p.b Rb with ON invasion

उपचार Treatment upto Apex.

3/4/2018

Info to Dr. Sameer Bakshi
for Neoadjuvant Chemotherapy
(IRH) Non/Ther

Rechar

Review after 2 cycles

Tues/Fri

(33)

कृपया इस कार्ड को सुरक्षित रखें तथा अस्पताल में दिखाने के समय हर वक्त साथ लायें।

Kindly keep this Card safely and bring it on your follow-up visits.

१. धूम्रपान निषेध २. कूड़ा कर्कट केवल कूड़ेदान में ही डालें ३. थूकिये नहीं

32
Dr. K. S. S. S.

(115) 2 pm

Syrup ibuprofen 5ml - 0 -

c/o Vomiting since yesterday
night. Not taking anything orally.
Refer to Paediatric emergency

1
A. S.

नेत्र ईश्वरीय सर्वश्रेष्ठ उपहार है जिनका मनुष्य जीवन में दान करना परमश्रेष्ठ है।

इनकी पूर्ण रक्षा कीजिए ताकि ये आपकी रक्षा कर सकें।

Eyes are God's most precious gift to man kind. Take full care of them

So that they can take care of you

ब. रो. वि. कार्ड
O.P.D. Card



यह अनुमति प्रदान है
की जाय हो के प्रदर्शित है

अनुभाग व दिन
Section and Day
मंगलवार व शुक्रवार
Tuesday & Friday

V

कमरा नंबर
Cabin No.

5

डा० राजेन्द्र प्रसाद नेत्र विज्ञान केन्द्र,

अ० भा० आयु० सं०, नई दिल्ली - ११००२९
Dr. Rajendra Prasad Centre for Ophthalmic Sciences
A.I.I.M.S., New Delhi-110029

यु एच आई डी संख्या
UHID No.

आचार्य प्रदीप शर्मा का एकक
Prof. Pradeep Sharma's Unit

DOB: 16/9/2014

रोगी का नाम Name of the patient	पुरु/पुत्री/पत्नी S/D/W	लिंग Sex	आयु Age	पता Address
Sandhya .		F	31	
दिनांक DATE	निदान DIAGNOSIS	उपचार Treatment		
19/6/2018	(2) Grp E E ON inv tu Apex .	3rd cycle MAC - 30/05/2018 Adv MRICE orbit with cholester surgical site (115) vimalash (RC) G. Refresh tears ova x 1 month G. PMLT ova x 3 wks Mp dar (C) wnl . Dilate (116) (15) Recheck		

कृपया इस कार्ड को सुरक्षित रखें तथा अस्पताल में दिखाने के समय हर वक्त साथ लायें
Kindly keep this Card safely and bring it on your follow-up visits.

१. धूम्रपान निषेध २. कड़ा कर्कट केवल कड़ेदान में ही डालें ३. थूकिये नहीं

26/6/2018

Post 3 cycle MRI shows residual disease

To Confirm on NRC. Wed (R.no 53)

Dr Sanket
to discuss

11:00

Plan
 To ~~cont.~~ 2 more cycles of
 NAC before enucleation

→ To discuss c Dr Sameer Balkrishna
 for need of intrathecal chemo

Reema

Parents
 Sincerely dr
 Mother - chikati

116

नेत्र ईश्वरीय सर्वश्रेष्ठ उपहार है जिनका मनुष्य जीवन में दान करना परमश्रेष्ठ है।

इनकी पुर्ण रक्षा कीजिए ताकि ये आपकी रक्षा कर सकें।

Eyes are God's most precious gift to man kind. Take full care of them

So that they can take care of you

ब० रो० वि० कार्ड

O.P.D. Card

कैंसर



यह अस्पताल केवल
कैंसर के रोगियों के लिए है

अनुभाग व दिन
Section and Day
मंगलवार व शुक्रवार
Tuesday & Friday

V

कमरा नंबर
Cabin No.

डा० राजेन्द्र प्रसाद नेत्र विज्ञान केन्द्र,

अ० भा० आयु० सं०, नई दिल्ली - ११००२९

Dr. Rajendra Prasad Centre for Ophthalmic Sciences

A.I.I.M.S., New Delhi-110029

यु एच आई डी संख्या

UHID No.

आचार्य प्रदीप शर्मा का एकक

Prof. Pradeep Sharma's Unit

रोगी का नाम Name of the patient	पुत्र/पुत्री/पत्नी S/D/W	लिंग Sex	आयु Age	पता Address
Mother of Sandhya				
दिनांक DATE	निदान DIAGNOSIS			
26/6/2018	उपचार Treatment Mother of Rh patient for Debate for screening 116 CDRO 4:1 NIR pin4 AVR 2:3 FR Sharp Mild CRD (F) No peripheral treatable lesion Rashmi Sharma Prady			

कृपया इस कार्ड को सुरक्षित रखें तथा अस्पताल में दिखाने के समय हर वक्त साथ लायें।

Kindly keep this Card safely and bring it on your follow-up visits.

१. धूम्रपान निषेध २. कूड़ा कर्कट केवल कूड़ेदान में ही डालें ३. शूकिये नहीं

अनुभाग व दिन
Section and Day **IV**
सोमवार व बृहस्पतिवार
Monday & Thursday

कमरा नंबर
Cabin No.

—येह असुल्य प्रवृत्ति है।
—जो बात ही वे कहते हैं।

DR. RAJENDRA PRASAD CENTRE FOR OPHTHALMIC SCIENCES

यु एच डी
UHID

UHD: 103487946
Dept. No.: 20180050009227
SANDHYA
D/O: RAM BHAWAN

Date: 22/01/2018
 RPC OPD-Dr. SRJR
 UNDER UNIT-IV R.36B
 Unit-IV MON, THU
 Room No.: 36B

१ का एकक
mole's Unit

पता
Address

Ne

Address: B-4 WEST VINOD NAGAR, DELHI, INDIA
Mobile: 0417604752



दिनांक
DATE

निदान
DIAGNOSIS

उपचार Treatment

22/1/18

do whitish reflex in WR | not cooperative
for MR

(R) walked 6 months back

do redness in (R) since month.

F-TWD @ 9 months no postnatal complication

Ridgely
Duggan
Krebs
D-F

on back of paper GD
exam Confection (+)
At Arabian

So
appears

dent capular opening

कृपया इस कार्ड को सुरक्षित रखें तथा अस्पताल में प्लिखाने के समय हर वक़्त साथ लायें।
Kindly keep this Card safely and bring it on your follow-up visits.

१. धूम्रपान निषेध २. कूड़ा कर्कट केवल कूड़ेदान में ही डालें ३. थूकिये नहीं

for
diagnosis

Uncooperative for fundus exam

(L) Red glow (P)

136 (R) USG for PSE (R) - Man in vitreous cavity
2 Calificat^{ion}
S/O - RB
for RB. (L) Anisochoria

Dr. Vatsal Singh
Carbim (2)

cls by unit GSR

(R) RB on USG.

Adv

(#9) Oculonatology clinic Sugrahal.

CAN KID → CEMRI orbit & head ^{fat suppressed} axial coronal
(US) sagittal 2mm cuts section through
optic nerve & pineal gland.

नेत्र ईश्वरीय सर्वश्रेष्ठ उपहार है जिनका मनुष्य जीवन में दान करना परमश्रेष्ठ है।

इनकी पूर्ण रक्षा कीजिए ताकि ये आपकी रक्षा कर सकें।

Eyes are God's most precious gift to man kind. Take full care of them

So that they can take care of you

3500
CEMRI Brain+orbits - ~~2500~~



J-16, Hauz Khas Enclave, Main Aurobindo Marg, New Delhi - 110016

Phone No. : 011-49515253 - (30 Lines), Email : drgulatimaging@gmail.com

Website : www.drgulatimaging.in

PATIENT'S NAME: SANDHYA	AGE/SEX: 3/F
REF. BY: A I I M S	REG. ID: SDA0903
CONTRAST USED : YES	EXAM. DATE: 31-MAR-2018

MR imaging of ORBITS AND BRAIN was performed in sagittal, parasagittal, coronal and axial plane using dedicated synergy head coil on 3.0 Tesla MRI. SE, TSE, SPIR and FLAIR sequences were used to obtain FATSAT, T1 and T2 weighted images. Flow compensation techniques were employed to reduce flow artifacts. Post contrast scans were obtained after giving I/V Gd-DTPA. (1 ml of gadolinium was administered I.V.). No immediate contrast adverse reaction was noted.

ORBITS

A heterogeneously enhancing soft tissue mass lesion measuring ~ 18 x 8 x 16 mm is seen in the posterior vitreous chamber of the right eye overlying the optic disc. The soft tissue is hypointense on T2W / isointense on T1W images. The mass is showing choroid invasion with no obvious transscleral extension. Rest of the globe is filled with T1W / T2W hypointensity ?hemorrhage. Right optic nerve is thickened with peripheral enhancement suggestive of involvement.

Orbital bony margins are normal. Left globe appears normal. Left retro bulbar compartment is normal. Left extra ocular muscles appear normal. Left optic nerve appears normal in integrity and signal intensity. Optic chiasm appears normal.

BRAIN

The brain parenchyma appears normal in the supratentorial compartment. There is no mass effect or midline shift.

Brain stem and bilateral cerebellar hemispheres appear normal.

The lateral, third and fourth ventricles appear normal. Cortical sulci and bilateral sylvian fissures are normal.

CSF shows normal signal. There is no compression at the CV junction.

IMPRESSION: CEMRI findings suggestive of right retinoblastoma with optic nerve extension as described. Optic chiasma appear normal. Please correlate clinically.

DR. PARVEEN GULATI, M.D
DMC. 3339


DR. LAXMIKANT GUPTA
MBBS, MD
Consultant (DMC. 81803)



GOYAL MRI & DIAGNOSTIC CENTRE

B-1/12, SAFDARJUNG ENCLAVE, NEW DELHI - 110029

Phone : 40771234, 26107559 E-mail : goyalmri@yahoo.com

Dr. Rajesh Kapur
MD, DNB (Radio Diagnosis)

Dr. Ankur Gadodia
MD (AIIMS), DNB, FRCR

Dr. Pranay R Kapur
MBBS, DNB

BABY. SANDHYA, 3YRS / F

31.01.2018

M.R. OF THE CRANIUM AND ORBITS WITH CONTRAST

Axial T1 and FSE T2 weighted scans of the brain were studied and these were correlated with coronal T2, fat sat T1 & T2 weighted scans including both orbits. Additional T1 weighted axial, coronal & sagittal scans were obtained following administration of contrast.

Right ocular globe is filled with mass displaying heterogeneous low signal intensity on T2 weighted images and moderately enhancing following administration of contrast.

The optic nerves and extraocular muscles of both orbits are normal in appearance. The optic chiasm, infundibulum and pituitary gland do not show abnormality.

The cerebral grey and white matter shows normal anatomical configuration and signal intensities on both T1 & T2 weighted scans.

Basal ganglia, thalami, brain stem and cerebellum do not reveal focal abnormality.

Ventricular system shows normal MR morphology and septum is in midline.

IMPRESSION:

MR scan findings are suggestive of retinoblastoma filling the right ocular globe, with no overt extraocular extension.

Clinical correlation is necessary.


DR. RAJESH KAPUR



GOYAL MRI & DIAGNOSTIC CENTRE

B-1/12, SAFDARJUNG ENCLAVE, NEW DELHI - 110029

Phone : 40771234, 26107559 E-mail : goyalmri@yahoo.com

Dr. Rajesh Kapur
MD, DNB (Radio Diagnosis)

Dr. Ankur Gadodia
MD (AIIMS), DNB, FRCR

Dr. Pranay R Kapur
MBBS, DNB

07.03.2018

BABY. SANDHYA, 3YRS / F

M.R. OF THE CRANIUM AND ORBITS WITH CONTRAST

Axial T1 and FSE T2 weighted scans of the brain were studied and these were correlated with coronal T2, fat sat T1 & T2 weighted scans including both orbits. Additional T1 weighted axial, coronal & sagittal scans were obtained following administration of contrast.

Right ocular globe is filled with mass displaying heterogeneous low signal intensity on T2 weighted images and moderately enhancing following administration of contrast. There is no overt extraocular extension of this likely retinoblastoma.

The optic nerves and extraocular muscles of both orbits are normal in appearance. The optic chiasm, infundibulum and pituitary gland do not show abnormality.

The cerebral grey and white matter shows normal anatomical configuration and signal intensities on both T1 & T2 weighted scans.

Basal ganglia, thalami, brain stem and cerebellum do not reveal focal abnormality.

Ventricular system shows normal MR morphology and septum is in midline.

IMPRESSION:

MR scan findings are suggestive of retinoblastoma filling the right ocular globe, with no overt extraocular extension.

Clinical correlation is necessary.


DR. RAJESH KAPUR

ब० रो० वि० कार्ड
O.P.D. Card

डा० राजेन्द्र प्रसाद नेत्र विज्ञान केन्द्र,
अ० भा० आयु० सं०, नई दिल्ली - ११००२९
Dr. Rajendra Prasad Centre for Ophthalmic Sciences
A.I.I.M.S., New Delhi-110029



ये अस्पताल अक्षरों के
बिना नहीं चलेगा

अनुभाग व दिन
Section and Day
मंगलवार व शुक्रवार
Tuesday & Friday

V

कमरा नंबर
Cabin No.

यु एच आई की संख्या
UHID No. 108487996

आचार्य प्रदीप शर्मा का एकक
Prof. Pradeep Sharma's Unit

रोगी का नाम Name of the patient	पुत्र/पुत्री/पत्नी S/D/W	लिंग Sex	आयु Age	पता Address
Sandhya		F	34	

दिनांक DATE	निदान DIAGNOSIS
----------------	--------------------

09/02/18

उपचार Treatment

%/w NRC ↓ unit V

Ⓡ Intraocular RB

No % extraocular extension

No optic nerve involvement.

कृपया इस कार्ड को सुरक्षित रखें तथा अस्पताल में दिखाने के समय हर वक्त साथ लायें।
Kindly keep this Card safely and bring it on your follow-up visits.

१. धूम्रपान निषेध २. कूड़ा कर्कट केवल कूड़ेदान में ही डालें ३. थूकिये नहीं

दिनांक - Date

उपचार- Treatment

26/3/18

CAN KIDS
#115

MR brain/orbit contrast enhanced/ fat
suppressed c 3mm planes passing through
optic chiasm - 2 fused gland in axial / coronal
/ sagittal planes.



नेत्र ईश्वरीय सर्वश्रेष्ठ उपहार है जिनका मनुष्य जीवन में दान करना परमश्रेष्ठ है।

इनकी पूर्ण रक्षा कीजिए ताकि ये आपकी रक्षा कर सकें।

Eyes are God's most precious gift to man kind. Take full care of them
So that they can take care of you



डा. बी. आर. अम्बेडकर संस्थान रोटरी कैंसर अस्पताल
Dr. B.R. Ambedkar Institute Rotary Cancer Hospital
/ A.I.I.M.S. HOSPITAL

Out Patient Department
NO PROHIBITED IN HOSPITAL PREMISES

09985

OPR-6

Late
Entn

DR. B.R.A. IICH, AIIMS, NEW DELHI

Reg. Date-08/02/2018

Clinic No. 847/2018

IICH No. 209995

1. Clinic Ophthalmic Tumour Clinic
Dept. MEDICAL ONCOLOGY
General



UHID-103487946

Sex/Age F/GY

Room 3 (Shift Morning)

बॉयोपिक पंजीकृत सं./O.P.D. Regn. No.

लिंग
Sex

आयु
Age

जन्म तिथि / Date of Birth

5/197

5/4

Name SANDIYA

Dr O- RAM BHAWAN

Phone No. 9517604732

Address HNO-164, BANKET DIST- FAIZABAD, UTTAR PRADESH,
Pin 224204, INDIA

निदान / Diagnosis

RL

दिनांक / Date

उपचार / Treatment

8/2/18

Gp E- RA

Upfront Enucleation

Ref to Dr. Rakesh Meel
मेग श्रुक् CRP Center
अमेरा (33)

mitika
+ Ananya

Fr on 8/3/18

वीरवार

अमेरा (33)

8:30

date

15/03/18

F/o on 12/04/18

reep

अंगदान-जीवन का बहुमूल्य उपहार / ORGAN DONATION - A GIFT OF LIFE

O.R.B.O., AIIMS, 26588360, 26593444, www.orbo.org Helpline - 1060 (24 hrs service)

बाहर से आने वाले रोगियों के लिए धर्मशाला की सुविधा उपलब्ध है / Dharamshala facility is available for outstation patients

5/4/18

File - R#5

5.4.18

Ht: 80 cm

Wt: 12.6 kg

BSA: 0.51m²

Board Room
@ 8.30am
for on 9/4/2018 with CBC + LFT + KFT

done
6/4/18.

BMA/Bx
CSF cytopath
Pome scan

Room 15



याहल से आने वाले रोगियों के लिए धर्मशाला की सुविधा उपलब्ध है/Dharamshala facility is available for outstation patients



भारत सरकार
Government of India



Sandhya
Sandhya

माता : पद्मा
Mother : Padma

जन्म तिथि (DOB) : 16/09/2014
महिना / Femo :



मेरा आधार, मेरी पहचान



एकमात्र विश्वव्यापी पहचान प्राधिकरण
Unique Identification Authority of India

पता : D/O पायल, बसबंद, बलकट,
फैजाबाद, उत्तर प्रदेश 224204

Address: D/O Payal, Baskat, Baskat,
Fatehabad, Uttar Pradesh, 224204



1847



help@uaid.gov.in

www

www.uidai.gov.in



भारत सरकार

Government of India



राम भोजन

Ram Bhojan

जन्म तिथि / DOB : 10/08/1966

पुरुष / Male



मेरा आधार, मेरी पहचान



आधार, भारत सरकार, नई दिल्ली

Unique Identification Authority of India

पता:

राम निहोर, 164, बरकात, बंकेल
फैजाबाद, उत्तर प्रदेश, 224204

Address:

S/O, Ram Nhor, 164, Barkat,
Barkel, Faizabad, Uttar Pradesh,
224204



1947



help@uidai.gov.in



www.uidai.gov.in